

2021-10-27

Ingluviotomia para remoção de corpo estranho em calopsita doméstica (*Nymphicus hollandicus*). Relato de caso

Alexia Oliveira Liu

Universidade Federal Fluminense, alexia_oliveiraliu2@hotmail.com

Caio Cezar de Carvalho Cunha

Universidade Federal Fluminense, carvalho_caio@hotmail.com

Felipe Victorio de Castro Bath

Clínico do Consultório Veterinário Birds & Cia NIAAS, Rio de Janeiro – RJ, Brasil, felipebath@hotmail.com

Carlos Augusto dos Santos Sousa

Universidade Federal do Acre, carlos.sousa@ufac.br

Marcelo Abidu-Figueiredo

Universidade Federal Rural do Rio de Janeiro, marceloabidu@gmail.com

Follow this and additional works at: <https://ciencia.lasalle.edu.co/mv>



Part of the [Agriculture Commons](#), [Animal Sciences Commons](#), and the [Veterinary Medicine Commons](#)

Citación recomendada

Oliveira Liu A, de Carvalho Cunha CC, de Castro Bath FV, dos Santos Sousa CA y Abidu-Figueiredo M. Ingluviotomia para remoção de corpo estranho em calopsita doméstica (*Nymphicus hollandicus*). Relato de caso. Rev Med Vet. 2021;(44): 33-40. doi: <https://doi.org/10.19052/mv.vol1.iss44.5>

This Reporte de casos is brought to you for free and open access by the Revistas científicas at Ciencia Unisalle. It has been accepted for inclusion in Revista de Medicina Veterinaria by an authorized editor of Ciencia Unisalle. For more information, please contact ciencia@lasalle.edu.co.

Ingluviotomia para remoção de corpo estranho em calopsita doméstica (*Nymphicus hollandicus*). Relato de caso*

Alexia Oliveira Liu¹ / Caio Cezar de Carvalho Cunha² / Felipe Victorio de Castro Bath³ /
Carlos Augusto dos Santos Sousa⁴ / Marcelo Abidu-Figueiredo⁵

* Estudo de caso.

- 1 Acadêmica, Universidade Federal Fluminense – UFF, Niterói – RJ, Brasil. Alexia Oliveira Liu – Estudante de graduação em Medicina Veterinária pela Universidade Federal Fluminense. ✉ alexia_oliveiraliu2@hotmail.com   <https://orcid.org/0000-0003-1216-3045>
- 2 Acadêmica, Universidade Federal Fluminense – UFF, Niterói – RJ, Brasil. Estudante de graduação em Medicina Veterinária pela Universidade Federal Fluminense. ✉ carvalho_caioc@hotmail.com   <https://orcid.org/0000-0001-8649-5339>
- 3 Médico Veterinário, Clínico do Consultório Veterinário Birds & Cia NIAAS, Rio de Janeiro – RJ, Brasil. Felipe Victorio de Castro Bath - Graduado em Medicina Veterinária pela Universidade Federal Rural do Rio de Janeiro. Especialista em Biologia, Manejo e Medicina da Conservação de Animais Selvagens e Mestre em Microbiologia Veterinária. Médico Veterinário Clínico do Consultório Veterinário Birds & Cia – NIAAS, Rio de Janeiro – RJ, Brasil. ✉ felipebath@hotmail.com   <https://orcid.org/0000-0001-9917-821X>
- 4 Departamento de Anatomia Animal e Humana- UFRRJ- RJ, Brasil. Centro de Ciências Biológicas e da Natureza,

Cómo citar este artículo: Oliveira Liu A, De Carvalho Cunha CC, De Castro Bath FV, Dos Santos Sousa CA, Abidu-Figueiredo M. Ingluviotomia para remoção de corpo estranho em calopsita doméstica (*Nymphicus hollandicus*) – relato de caso. *Rev Med Vet.* 2022;(44): 33-40. Disponible en: <https://doi.org/10.19052/mv.vol1.iss44.5>

Resumo

As aves apresentam anatomia e fisiologia únicas. Seu sistema digestório é composto por esôfago, estômago (proventrículo e ventrículo), intestino delgado e intestino grosso. O esôfago apresenta uma dilatação chamada de inglúvio na maioria das aves, que armazena alimentos. Lesões e massas nesses locais ocorrem por diversos motivos, provocando dificuldades alimentares e emagrecimento. A ingestão de substâncias inadequadas pode formar uma massa, repousar no papo e gerar possível intoxicação. O objetivo do trabalho foi descrever um caso de ingluviotomia decorrente de ingestão de corpo estranho em calopsita (*Nymphicus hollandicus*). A ingluviotomia é um procedimento cirúrgico de urgência, podendo ser optado para a remoção de corpo estranho no inglúvio, sendo que a resolução cirúrgica do problema e a recuperação clínica ocorre sem maiores problemas desde que empregada uma conduta clínico-cirúrgica adequada.

Palavras-chave: cirurgia de aves exóticas, corpo estranho, inglúvio, intoxicação.

Ingluviotomía para la remoción de cuerpos extraños en cacatúas domésticas (*Nymphicus hollandicus*). Un informe de caso

Resumen

Los pájaros tienen una anatomía y fisiología únicas. Su sistema digestivo consta de esófago, estómago (proventrículo y ventrículo), intestino delgado e intestino grueso. En la mayoría de los pájaros, el esófago tiene una dilatación llamada *ingluvie* que almacena alimento. En este lugar pueden ocurrir lesiones y masas debido a varias razones, ocasionando dificultades dietarias y pérdida de peso. La digestión de sustancias inadecuadas puede formar una masa, quedarse ahí hasta germinar e intoxicarse. El objetivo de este estudio es hacer un informe de una ingluviotomía debido a la ingestión de un cuerpo extraño en una cacatúa ninfa (*Nymphicus hollandicus*). La ingluviotomía es un procedimiento quirúrgico de urgencia y se puede escoger para remover un cuerpo extraño en el ingluvium. La resolución quirúrgica del problema y la recuperación clínica ocurren sin mayores problemas si se usa un enfoque clínico-quirúrgico adecuado.

Palabras clave: cirugía en aves exóticas, cuerpos extraños, ingluvium, intoxicación.

Universidade Federal do Acre – UFAC, Rio Branco, Acre, Brasil. Graduado em Medicina Veterinária, Mestre em Biologia Animal pela Universidade Federal Rural do Rio de Janeiro. Aluno do Programa de Pós-Graduação em Biologia Animal (Nível Doutorado) pela mesma Instituição e Professor Assistente da Universidade Federal do Acre. ✉ carlos.sousa@ufac.br
  <https://orcid.org/0000-0002-0954-5264>

5 Departamento de Anatomia Animal e Humana- UFRRJ- RJ, Brasil. Graduado em Medicina Veterinária e Doutor em Ciências pela Universidade do Estado do Rio de Janeiro e Professor Associado do Departamento de Anatomia Animal e Humana da Universidade Federal Rural do Rio de Janeiro. ✉ marceloabidu@gmail.com
  <https://orcid.org/0000-0003-2251-171X>

Ingluviotomy for Foreign Body Removal in Domestic Calopsite (*Nymphicus Hollandicus*). Case Report

Abstract

Birds have a unique anatomy and physiology. Their digestive system consists of esophagus, stomach (proventricle and ventricle), small intestine and large intestine. The esophagus has a dilatation called *ingluvies* in most birds, which stores food. Injuries and masses in these places can occur for several reasons, causing dietary difficulties and weight loss. Ingestion of inappropriate substances can form a mass, rest in the crop and cause intoxication. The aim of this study was to describe a case of ingluviotomy resulting from the ingestion of a foreign body in cockatiel (*Nymphicus hollandicus*). Ingluviotomy is an urgent surgical procedure, and it can be chosen to remove a foreign body in the ingluvium. The surgical resolution of the problem and clinical recovery occur without major problems as long as an appropriate clinical-surgical approach is used.

Keywords: surgery of exotic birds, foreign body, ingluvium, intoxication.

INTRODUÇÃO

As calopsitas domésticas (*Nymphicus hollandicus*) começaram a ser introduzida no Brasil a partir de 1970 e, de acordo com o Anexo I da Portaria número 93 de 07 de julho de 1998 do Instituto Brasileiro do Meio Ambiente e dos Recursos Naturais Renováveis – IBAMA, incluindo suas mutações, são consideradas como pertencente à fauna doméstica em todo território nacional. Desde então sua criação vem ganhando destaque devido às suas características visuais além de seu temperamento alegre e da sua capacidade de imitar sons incluindo a voz humana (1).

O sistema digestório destes animais distingue-se do dos mamíferos pela presença do bico, ausência de dentes, lábios, palato mole e presença do papo. O canal alimentar é formado pelo esôfago, papo, estômago (proventrículo e ventrículo), intestino delgado, intestino grosso e cloaca (2). O papo ou inglúvio é formado pela dilatação do esôfago imediatamente antes de sua entrada na cavidade celomática. Permite o armazenamento temporário da ingesta, bem como o amolecimento e a pré-digestão de alimentos pouco digeríveis (2).

A ingluviotomia é uma cirurgia comum que pode ser necessária para remoção de corpo estranho ou alimento retido no inglúvio, ou ainda para se ter acesso ao esôfago torácico, permitindo endoscopia proventricular e ventricular (3). Algumas doenças ou aspectos nutricionais e comportamentais podem predispor o acúmulo de material endurecido no inglúvio, podendo ser chamados de ingluviolitos (4). Citam-se as causas que predispõe o acúmulo de material no inglúvio, tais como: candidíase, tricomoníase, bócio, neoplasias, corpos estranhos ingeridos, queimaduras internas por alimentação em temperatura inadequada, entre outros fatores (4, 5, 6).

Relatos de corpos estranhos são comuns em animais, podem ser compostos por madeira, metais, fibras sintéticas ou naturais, penas, pedras, plástico, entre outras substâncias (7, 8, 9, 10). As aves podem ser atraídas por objetos estranhos, chamativos e brilhosos, dessa forma, podem ingerir corpos estranhos indevidos e gerar intoxicação, dependendo da composição do material, ou perfuração de órgãos do trato digestório e por conseguinte, paralisia gastrintestinal (11, 12). Além disso, a falta de estímulos em cativeiro, pode levar ao estresse, resultando em comportamentos anormais, podendo

favorecer a ingestão de corpos estranhos, bem como o acúmulo no inglúvio (13).

Outrossim, as aves parecem mais sensíveis às intoxicações que os répteis e mamíferos e a maioria das substâncias tóxicas para psitacídeos geram hepatopatia e consequentemente, hepatomegalia (14,15). Essas alterações hepáticas podem acarretar a ascite, provocando aumento de volume abdominal e consequente dificuldade respiratória, pela pressão sobre os sacos aéreos (15).

O objetivo desse trabalho é relatar um caso de ingluviotomia por ingestão de corpo estranho em calopsita doméstica (*Nymphicus hollandicus*).

RELATO DE CASO

Em abril de 2020, uma calopsita (*Nymphicus hollandicus*) cinza, macho, de 7 anos com 0,09Kg, chegou no Consultório Veterinário Birds e cia para atendimento. Segundo o proprietário, o animal apresentava dificuldades na respiração e diminuição da interação. Afirmou, também, que o animal vivia com uma fêmea e que costuma deixá-los soltos. Relatou que houve uma piora do quadro e que o animal não saía do fundo da gaiola, e, por isso, o trouxe para a consulta. Na anamnese, notou-se dispneia intensa, apatia e grande volume de líquido livre na cavidade celomática. Pelo quadro descrito, foi necessária a internação imediata do animal para a estabilização e realização de exames complementares.

Decidiu-se, então, realizar a celiocentese para drenagem do líquido ascítico a fim de promover maior conforto ao animal, diminuindo a dispneia. Por meio de fonte luminosa pôde-se realizar a técnica citada evitando, assim, sangramentos e rompimento de órgãos. Foram retirados aproximadamente 20ml de líquido. Este líquido foi levado para análise físico/química e microscopia e como resultado apresentou-se turvo, amarelo, sem coagulação e poucas células de defesa.

A estabilização do animal ocorreu na UTA (unidade de tratamento de aves enfermas), sendo fornecido aque-

cimento necessário e fluidoterapia com ringer lactato pela via subcutânea na quantidade de 1ml a cada 4 horas. Após a estabilização, foi feita a radiografia digital nas posições latero-lateral e ventro-dorsal (VD) e hemograma com bioquímica. No hemograma pôde-se observar anemia progressiva e na bioquímica o aumento de AST (aspartato aminotransferase) e CK (creatinquinase), indicando uma possível lesão hepática. O exame radiográfico determinava um corpo estranho de aspecto ovoide no inglúvio, aumento de volume da cavidade celomática de radiopacidade homogênea e perda da silhueta cardio-hepática pela hepatomegalia, comprimindo sacos aéreos e possível causa da intensa dispneia (figura 1).

Dessa forma, pela hepatopatia, utilizou-se também complexo B, ornitil e mercepton no volume de 0,1ml diluído em 1 ml de fluido (solução injetável com cloreto de sódio 0,9 %) cada. O diagnóstico possível através da anamnese, dos sinais clínicos, dos exames e radiografia, foi de intoxicação por corpo estranho, sendo necessária sua retirada.

Com a autorização, houve o preparo para a realização da cirurgia. O paciente foi submetido à medicamentos pré-anestésicos por meio da associação de quetamina (2mg/Kg) com midazolam (0,1mg/Kg) e mantido em oxigênio 100 % e isoflurano em um circuito de anestesia baraka. Para terapia auxiliar, administra-se enrofloxacin (20mg/Kg) e meloxicam (0,5 mg/Kg) via intramuscular. Os parâmetros fisiológicos foram acompanhados a cada 5 minutos. O animal foi colocado em decúbito dorsal (supinado) esquerdo e em um tapete térmico para a cirurgia, evitando hipotermia e mantendo o circuito respiratório. Com o espécime em plano anestésico, foi realizada a limpeza do local e assepsia com álcool iodado 10 %, além da retirada manual por tração mecânica de algumas penas. Executou-se uma incisão mediana ventral cervical de aproximadamente 1cm tendo como base o espaço cranial ao manúbrio do esterno para a retirada do corpo estranho. Após a retirada do corpo estranho (figura 2), fez-se a uma primeira sutura das bordas do inglúvio e, após tal procedimento, uma sutura invaginante utilizando 4/0 Vycril. Em seguida,

ocorre o fechamento da incisão da pele com 3/0 Nylon. No pós-cirúrgico, foi feita a antibioticoterapia com enrofloxacina (5mg/Kg) e antiinflamatório não esteroidal, nesse caso, o meloxicam (0,5mg/kg). A ave teve sucesso na recuperação e para a manutenção foi prescrito o uso de mercepton oral 4 gotas em 50ml de água, trocar tal medicamento a cada 24 horas por 30 dias, azitromicina suspensão 600 0,01ml oral a cada 24 horas durante

5 dias, Silimarina (70mg/Kg) 2 gotas a cada 12 horas no bico da ave por 30 dias e limpeza do local.

Não foi possível identificar composição exata do corpo estranho, que media cerca de 2cm de maior eixo. Acredita-se ser uma mistura de materiais como plástico, fios de algodão e matéria orgânica formando essa massa disforme (figura 3).

Figura 1. Imagens radiográficas nas posições ventro-dorsal e latero-lateral apresentando perda de silhueta hepática (**), acúmulo de líquido livre na cavidade celomática (a) e corpo estranho no inglúvio (setas).



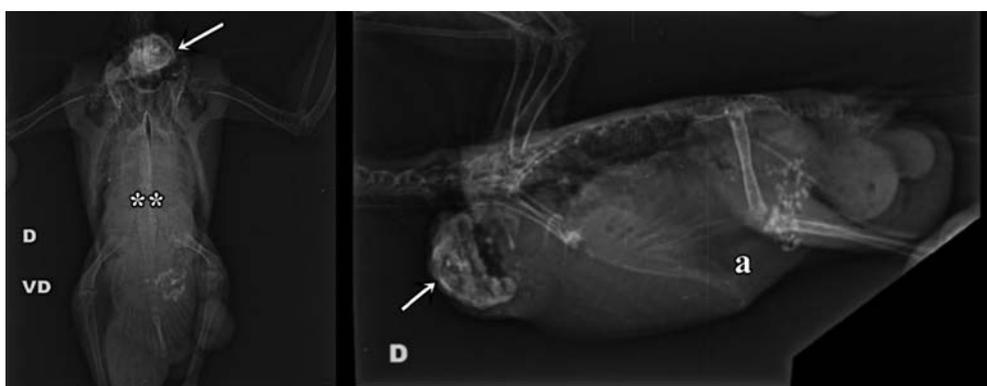

Fonte: Consultório Veterinário Birds & Cia, Maracanã, Rio de Janeiro.

Figura 2. Retirada da massa disforme em ingluviotomia.



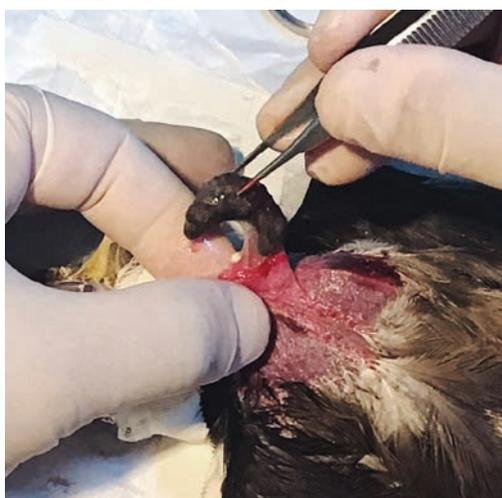

Fonte: Consultório Veterinário Birds & Cia, Maracanã, Rio de Janeiro.

Figura 3. Massa disforme de corpo estranho de substâncias não identificadas.



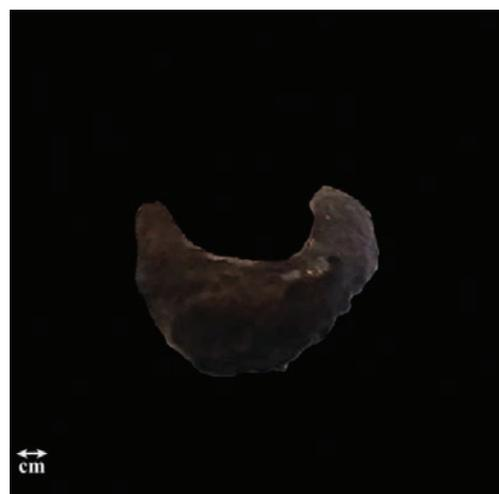

Fonte: Consultório Veterinário Birds & Cia, Maracanã, Rio de Janeiro.

DISCUSSÃO

O papo se localiza na entrada torácica, mas geralmente não é visível radiograficamente, a menos que contenha alimento ou algum outro material. O alimento no papo é normalmente identificado na densidade de tecido mole e as densidades ingluviais focais podem resultar em granulomas, corpos estranhos ou ingluviolitos (3).

O inglúvio é uma porção sacular de uma distensão do esôfago que tem aptidão de dilatar-se e armazenar alimentos por um período curto e está localizado no lado direito do pescoço das aves (16, 17). O papo, quando inflado ou por decorrência de alimento, ou no caso de patologias, tem sua ingestão diminuída e nele é onde ocorre o armazenamento de alimentos, pequena digestão de carboidratos por ação enzimática e ação fermentativa de microorganismos. Outros fatores como medo, ansiedade, estresse também podem reduzir o esvaziamento do papo e aumentar os riscos de fermentação (15). Algumas doenças, aspectos nutricionais e comportamentais podem predispor ao acúmulo de materiais endurecidos no inglúvio, esses materiais são denominados ingluviolitos, ou ainda, quando a ave está acometida por candidíase, podem formar massas no inglúvio (4, 6). Seu rompimento é facilitado devido sua parede fina, podendo ocorrer sobrecarga alimentar ou devido a traumas, que expõe o animal ao risco de morte (18).

A radiografia simples é um exame importante para o diagnóstico e pode revelar organomegalia ou alterações topográficas dos órgãos, também se apresenta como um instrumento que auxilia o diagnóstico de ingestão de corpos estranhos, observando as radiopacidades da substância, pode-se concluir de qual material ela é formada (2, 19).

A ingluviotomia é uma cirurgia comum, indicada quando há corpo estranho podendo também ser utilizada na retenção de alimento ou para ganhar acesso ao esôfago torácico para realização da endoscopia proventricular e ventricular (3). Para tal procedimento, o animal deve apresentar o mínimo de condições físicas para ser submetido a anestesia e cirurgia (5). Para essa cirurgia, recomenda-se estender as asas, puxar as pernas caudalmente

e prender com esparadrapo nessas posições. Deve-se preparar cirurgicamente o local, preferencialmente utilizando panos de campo claros. A incisão deve ser feita no papo com uma lâmpada sobre a borda cranial do saco ingluviais lateral esquerdo, em área não vascularizada de aproximadamente metade do comprimento desejado, pois o papo estica-se facilmente. Para o fechamento da incisão ingluviais utiliza-se um padrão inversor com um material de sutura absorvível em uma agulha atraumática. Para a pele, fechar com sutura absorvível 4-0 a 6-0 em um padrão contínuo (3). Para realizar essa cirurgia é necessária anestesia geral, que apresenta fatores de risco como infecções secundárias, baixas condições do corpo e peso e má nutrição (20). De acordo com a literatura (21, 22, 23) ao executar a ingluviotomia para remoção do corpo estranho, evitar o uso de força pode minimizar o trauma na região, além disso é necessário cuidado para evitar trauma acidental ao esôfago, traquéia, vasos sanguíneos e nervos cervicais.

Dietas ricas em fibras, ingestão de material estranho, consumo excessivo de material mineral, alimento frio em filhotes e temperatura ambiental inadequada podem favorecer a impactação do inglúvio e sofrer desidratação, formando os benzoares ou ingluvolitos (24). A ingestão de materiais impróprios por aves é comum e podem estar presentes, em brinquedos próprios para psitacídeos, sementes, tinta de parede, gesso, bijuterias, farinha de ossos contaminados entre outros, toxinas, que podem levar a uma série de disfunções (12, 25). Sob cuidados humanos, o baixo enriquecimento ambiental leva a uma falta de estímulos e pode gerar estresse e tédio nos animais, resultando, muitas vezes, na ingestão de corpos estranhos, podendo causar obstruções e intoxicações (13). Os materiais utilizados para o enriquecimento ambiental devem ser seguros impedindo ingestão de materiais indesejados (25, 26).

As intoxicações ocorrem geralmente devido a erros na dieta e brinquedos inadequados, especialmente quando se trata de psitacídeos, animais curiosos com hábito de bicar objetos e destruir materiais (3, 24). As aves são muito sensíveis à intoxicação e esse quadro é frequente nesses animais. A alta taxa metabólica contribui para a

distribuição do agente tóxico e a baixa concentração de gordura corporal não favorece o acúmulo de toxina no tecido adiposo (14).

A respeito do aumento da AST (27) ressaltam que esta enzima apesar de não ser específica para danos hepatocelulares e musculares, excepcionalmente, em psitacídeos sempre se apresenta aumentada em danos hepáticos por qualquer etiologia. Ainda para os mesmos autores, as elevações da atividade de AST estão relacionadas a doença de Pacheco, clamidiose, exposição a produtos químicos tóxicos e ao uso de alguns fármacos como doxiciclina e antifúngicos. Neste caso, os resultados observados no presente relato reforçam o quadro de intoxicação decorrente da ingestão de materiais tóxicos, de modo a caracterizar o corpo estranho presente no inglúvio.

O diagnóstico diferenciado de corpo estranho em inglúvio é micobacterioses, bornavírus (PDD), candidíase difusa, neoplasias e papilomatose difusa, e através de exames radiográficos, sinais clínicos e exames laboratoriais, pode se descartar tais patologias (7,28). Esse diagnóstico é baseado nos sinais clínicos, anamnese e exames complementares como a radiografia. A cetamina é o agente injetável mais utilizado como anestésico para uma ampla variedade de espécies, incluindo aves. O midazolam pode ser utilizado como adjuvante de indução anestésica por promover relaxamento muscular satisfatório (29).

A redução do apetite relatado durante a anamnese pode ser explicada pela ação do corpo estranho no trato gastrointestinal, impedindo a passagem e o funcionamento pleno do sistema digestório, causando dor (30). O ideal é a realização de uma análise hematológica e toxicológica sanguínea, entretanto, a antecipação na escolha do tratamento pode ser determinante para a sobrevivência do paciente (31).

CONCLUSÃO

O presente relato demonstra os perigos da ingestão de substâncias não devidas, podendo trazer diversas complicações para as aves. Os sinais clínicos relacionados a

ingestão de corpos estranhos nem sempre são específicos, por isso, o histórico clínico, durante a anamnese, associado aos resultados complementares, são fundamentais para o diagnóstico. Os efeitos secundários podem incluir intoxicação, hepatopatia e ascite. A ingluviotomia é um procedimento cirúrgico de urgência, podendo ser optado para a remoção de corpo estranho no inglúvio, sendo que a resolução cirúrgica do problema e a recuperação clínica ocorre sem maiores problemas desde que empregada uma conduta clínico-cirúrgica adequada. A profilaxia, como o enriquecimento ambiental e utilização de brinquedos naturais, sem componentes tóxicos para aves, é essencial para evitar que as aves façam ingestão de substâncias indevidas.

REFERÊNCIAS

1. Carvalho, TSG. Comportamento de calopsitas (*Nymphicus hollandicus*) mantidas em cativeiro sob duas temperaturas e enriquecimento ambiental (Dissertação Mestrado em Ciências Veterinárias). Lavras: Universidade Federal de Lavras; 2014.
2. König HE, Korb R, Liebich HG. Avian Anatomy: Textbook and Colour Atlas. 2nd ed. Sheffield: SM; 2016.
3. Rupley AE. Manual de clínica aviária. 1a ed. São Paulo: Roca; 1999.
4. Jepson L. Clínica de animais exóticos: referência rápida. Rio de Janeiro: Elsevier; 2010.
5. Fischer I, Curd S, Hatt JM. Chronic regurgitation in a cockatiel (*Nymphicus hollandicus*) with a trichobezoar. *Schweizer Archiv für Tierheilkunde*. 2006;148(6): 309-311. Disponível em: <https://doi.org/10.1024/0036-7281.148.6.309>
6. Vasconcelos TCB, Longa CS, Albuquerque DDA, Costa, CC, Bruno SF. Aspectos clínicos e anatomopatológicos de aspergilose e candidíase em calopsita (*Nymphicus hollandicus*): [relato de caso]. *Rev Port Ciênc Vet*. 2011;106(577-580): 109-112.
7. Miller CL, Bischoff KL, Hoff B. Polyacrylamide gel ingestion leading to fatal intestinal obstruction in two birds in a zoological collection. *J Avian Med Surg*. 2009;23(4): 286-289. Disponível em: <https://doi.org/10.1647/1082-6742-23.4.286>

8. Evans KE, Smeak DD, Biller DS. Gastrointestinal linear foreign bodies in 32 dogs: a retrospective evaluation and feline comparison. *J Am Anim Hosp Assoc.* 1994;30(5): 445-450.
9. Segna DL. Hardware disease in an Egyptian goose. *Veterinary Vet Med Small Anim Clin.* 1979;74(2): 561-564.
10. Wagner WM. Small intestine foreign body in an adult electus parrot (*Eclectus roratus*). *JSAVA.* 2005;76(1): 8-46. Disponível em: <https://doi.org/10.4102/jsava.v76i1.395>
11. Huchzermeyer FWT, Giannoni ML, Novais AA. Doenças de avestruzes e outras ratitas. FUNEP: Jaboticabal; 2000.
12. Monteiro R, Malateaux IV, Muniz LM. Intoxicação por chumbo em aves de companhia. [Revisão de literatura]. Anuário da produção acadêmica docente. Anhanguera educacional ltda. Instituto de Pesquisas Aplicadas e Desenvolvimento Educacional IPADE. 2013;7(18): 89-102.
13. Marques MVR. Tinamiformes (Codorna, Inhambu, Macuco, Jaó e Perdiz). In: Cubas ZS, Silva JCR, Catão-Dias JL. Tratado de animais selvagens: medicina veterinária. v. 2. 2a ed. São Paulo: Roca; 2014.
14. Cubas ZS, Silva JCR, Catão-Dias JL. Tratado de animais selvagens: medicina veterinária. v. 2. 2a ed. São Paulo: Roca; 2014.
15. Stella MB. Aves. 3a ed. Ribeirão Preto: Robe Editorial; 2001. Disponível em: <https://doi.org/10.1590/S0103-863X2001000100001>
16. Harrison G, Lightfoot T. Clinical Avian Medicine. Florida: Spix Publishing; 2006.
17. Schmidt RE, Reavill DR, Phalen D.N. Pathology of pet and aviary birds. Ames: Blackwell Publishing; 2003. Disponível em: <https://doi.org/10.1002/9780470376836>
18. Camargo FOB, Orlando B, Pachaly JR. Ingluviotomia em um papagaio-verdadeiro (*Amazona aestiva*) para tratamento de queimadura de inglúvio causada por alimento superaquecido: [relato de caso]. *Revista Científica de Medicina Veterinária.* 2009;7(22): 384-389.
19. Pinto ACB, Lorigados CAB, Arnaut L DOS S, Unruh SM. Radiologia em répteis, aves e roedores de companhia. In: Cubas ZS, Silva JCR, Catão-Dias JL. Tratado de animais selvagens: medicina veterinária. v. 2. 2a ed. São Paulo: Roca; 2014.
20. Rosenwax AC, Cowan ML. Fibrous ingluvial foreign bodies in 33 cockatiels (*Nymphicus hollandicus*). *Aust Vet J.* 2015;93(10): 4-381. Disponível em: <https://doi.org/10.1111/avj.12367>
21. Grespan A, Raso TF. Psitaciformes. In: Cubas ZS, Silva JCR, Catão-Dias JL. Tratado de animais selvagens - Medicina veterinária. 2ª ed. São Paulo: Roca; 2014. pp. 550-568.
22. Harrison GJ. Selected surgical procedures. In: Harrison LR. Clinical avian medicine and surgery. Philadelphia: W.B. Saunders; 1986. pp. 584-585.
23. Altman RB. Soft tissue surgical procedures. In: Bob Doneley. Avian medicine and surgery. Philadelphia: W.B. Saunders; 1997. pp. 708-709.
24. Tully TN, Dorrestein GM, Jones AK. Clínica de aves. 2a ed. Rio de Janeiro: Elsevier; 2010.
25. Etheridge MA, O'Malley J. Diarrhea and peritonitis due to traumatic perforation of the stomach in a rhesus macaque (hardware disease). *Contemp Top Lab Anim Sci.* 1996;35(5): 57-59.
26. Hahn NE, Lau D, Eckert K, Markowitz H. Environmental enrichment related injury in a macaque (*Macaca fascicularis*): intestinal linear foreign body. *Comp Med.* 2000;50(5): 556-558.
27. Capitelli R, Crosta L. Overview of psittacine blood analysis and comparative retrospective study of clinical diagnosis, hematology and blood chemistry in selected psittacine species. *Vet Clin North Am Exot Anim Pract.* 2013;16(1): 71-120 Disponível em: <https://doi.org/10.1016/j.cvex.2012.10.002>
28. Adamcak A, Hess HE, Quesenberry KE. Intestinal string foreign body in an adult Umbrella Cackatoo (*Cacatua alba*). *Jour Avi Med Surg.* 2000;4(4): 257-263. Disponível em: [https://doi.org/10.1647/1082-6742\(2000\)014\[0257:ISFBIA\]2.0.CO;2](https://doi.org/10.1647/1082-6742(2000)014[0257:ISFBIA]2.0.CO;2)
29. Silva F P, Freitas GC, Golçalves GF, Dalmolin F, Martine R. Anestesia em gallus gallus domesticus submetidos a ingluviotomia [relato de caso]. *Anais do SEPE.* 2016;6(1). Disponível em: <https://portaleventos.uffs.edu.br/index.php/SEPE-UFFS/article/view/3389>

30. Momo C. Achados anatomopatológicos em perdizes (*Rhynchotus rufescens*) criadas em cativeiro. (Dissertação mestrado). Jaboticabal: Universidade Estadual Paulista; 2007.
31. Bonvehi C. Intoxicación por metales pesados en una *Cacatua alba* con picaje. AVEPA. 2009;29(1): 23-28. Disponível em: <https://ddd.uab.cat/record/90352>